

腫瘤

吃掉我的臂骨



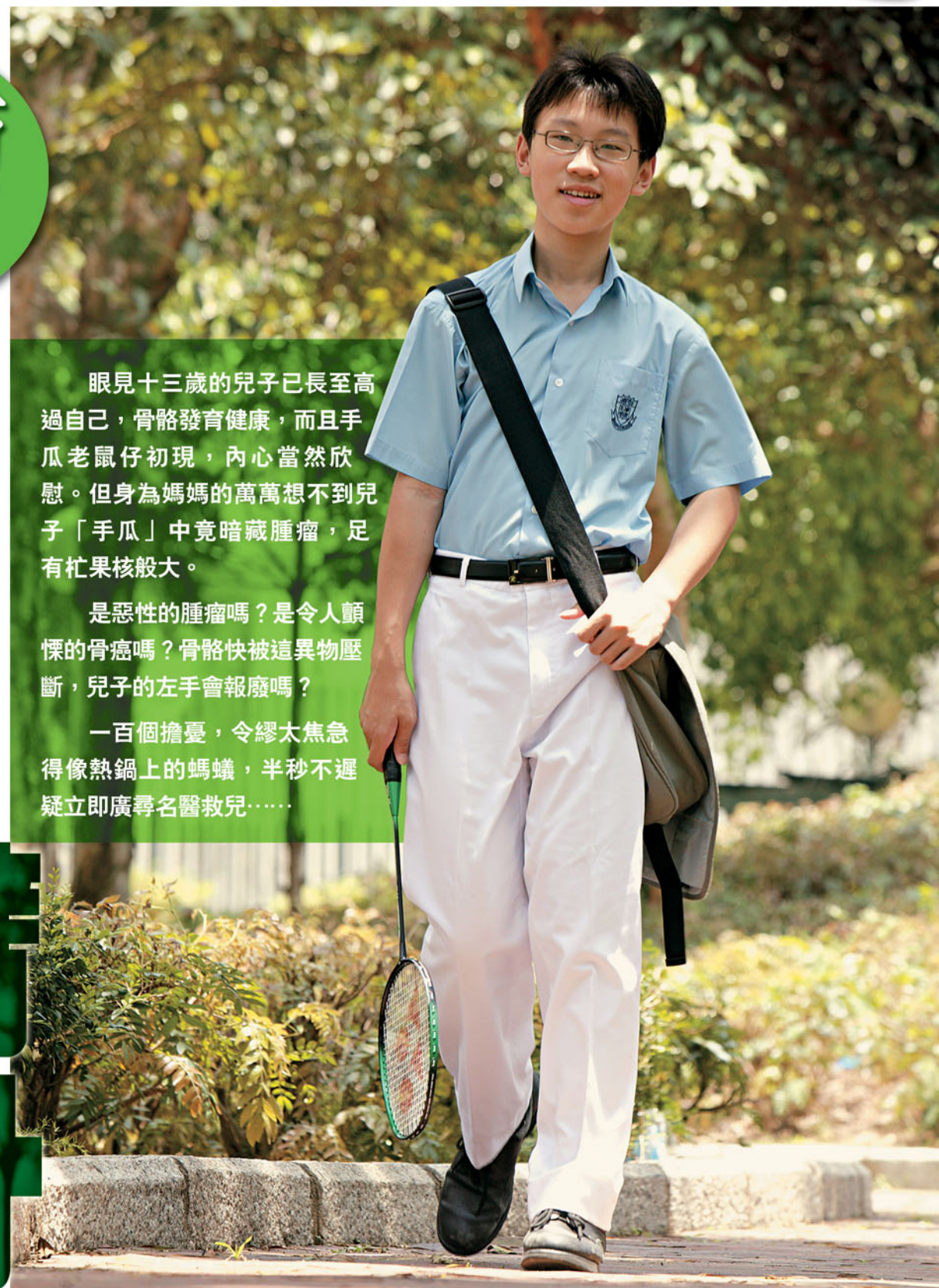

眼見十三歲的兒子已長至高過自己，骨骼發育健康，而且手瓜老鼠仔初現，內心當然欣慰。但身為媽媽的萬萬想不到兒子「手瓜」中竟暗藏腫瘤，足有芒果核般大。

是惡性的腫瘤嗎？是令人顫慄的骨癌嗎？骨骼快被這異物壓斷，兒子的左手會報廢嗎？

一百個擔憂，令繆太太焦急得像熱鍋上的螞蟻，半秒不遲疑立即廣尋名醫救兒……

「今」

年二月，有日朝早醒來覺得

左手臂好痛，又有麻痺感，婆婆以為我打球時弄傷，帶我見跌打醫師……「左手臂經歷了一場浩劫的 Kelvin 向記者說。

由婆婆照顧的 Kelvin 今年十三歲，剛升上中一，是個好動大男孩，課餘最愛打籃球和踢足球，並參加了不少課外活動，擦損撞擦難免，然而這次手臂痛卻沒有那麼簡單。

那天跌打醫師不知就裏，大力摔他的手臂，痛得他死去活來！

當時的「劇痛」其實是一個警號，但婆婆壓根兒沒想過孫兒的左手臂會有其他問題，所以一星期後仍繼續往跌打醫師處覆診，這次終發現端倪……

手臂骨快壓斷

「醫師摔摔吓，發覺左手臂內側有硬塊，他都覺得好奇怪，不敢再摔下去，建議婆婆帶他去照 X 光看清楚……」繆太太說，她獲知情況後，急急回家為兒子檢視痛楚之處，「我以為 Kelvin 大個仔了，望下去手瓜好像有老鼠仔似的，不以為意……誰知這次摸下去，竟然有



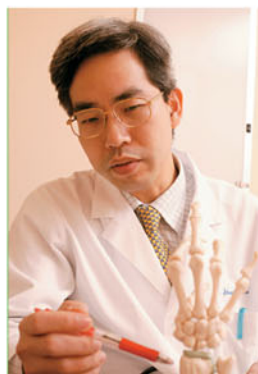

► 成分接近人類骨鈣的人造骨，可注入骨骼的罅隙處，十分鐘變硬後，具有良好的支撐力。

► 胡醫生指出，人造骨最常用於因骨質疏鬆引致的骨折。



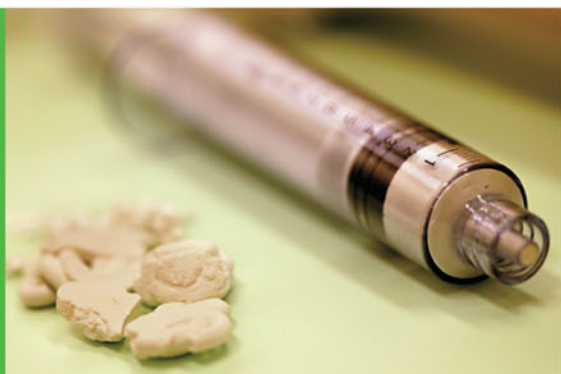

一個像芒果核般大的東西在臂內，當下嚇了一跳！」

兩日後 X 光檢查有了結果，使她心頭再一寒——

「X 光片上有一個白色陰影，壓住 Kelvin 左手臂骨，好像快要壓斷似的！」繆太太說。當下她六神無主，很擔心是惡性腫瘤，最怕是骨癌。她半秒不遲疑，立即帶兒子到私家醫院，進行詳細檢查及治療。

臨牀檢查後，門診醫生亦認為情況危急，立即為他進行電腦掃描（CT Scan）及磁力共振（MRI）檢查，結果發現他手臂骨上半部分，被一個沉甸甸的白色陰影侵蝕得只剩下薄薄的一片，若不盡快移走腫瘤，手臂骨會被壓斷。然而由於情況不樂觀，經醫

Kelvin 左手臂膀的手術疤痕，見證三個月的骨中風暴。

生商量後，未能立即幫 Kelvin 移除腫瘤。

「雖然已抽了組織化驗，但醫生未能確定是良性或是惡性，不敢貿然開刀，最後轉介我們去政府醫院，讓更資深的教授作出最適當診治……」繆太太說。

她立即拿着轉介書到政府醫院掛號排期，然而做媽媽的深怕半刻的延誤會令兒子受更大的傷害，於是立即狂打電話，向周遭親友打探尋求名醫救兒。兩日後，在一名腫瘤科醫生的介紹下，她找到養和醫院的骨科部門主任胡永祥醫生。

手托防骨折

胡永祥醫生細心檢查 Kelvin 的左手臂，再逐一檢視繆太太帶來

的電腦掃描和磁力共振照片後，亦認為情況不妙，他說：「繆太，Kelvin 他左手肱骨上端的腫瘤，應該是由骨內長出外，而且已侵蝕到外部的骨膜，達 10 cm x 4 cm x 3cm，情況危急。為免他臂骨被壓斷，你先帶他到義肢矯形部度身訂做一硬膠手托，保護左手，而且要立即停止上學，避免一切碰撞。」

「明白……但是否可以盡快移除腫瘤呢？」六神無主的繆太說。

切腫瘤 植人造骨

「至於腫瘤的性質，的確需要抽組織化驗後才能確定，明天我會先在他的手臂骨上開一個小孔，抽組織觀察，如果即時能確定為良性，可以同時移走腫瘤。否則要待化驗確知性質後，才決定治療方法，你要有心理準備，手術可能要幾次。」胡醫生說。

「醫生，如果是良性的就可以切走腫瘤，但切了腫瘤的位置不就變成中空嗎？還有……如果是惡性……那，怎麼辦？」

「現在我最怕他骨骼被壓斷，這對 Kelvin 左手日後成長影響很大，所以移走腫瘤之餘，當務之急是加上支撐力，保護手臂骨。」胡醫生解釋。「如果是惡性腫瘤，

太心頭大石放下了一半，因為腫瘤仍帶來威脅。

Kelvin 手臂骨中的大戰未息，在休息一日後，二月十四日下午四點，他再次被送入手術室，爭分奪秒地移除病源，切走軟骨腫瘤，並植入鈦金屬鋼板及注入「人造骨」。

手術比原定的完成時間遲了接近兩小時，守在門外的繆太太心急得要命，擔心中途又發現了甚麼。幸好手術在晚上十點終於大功告成，離開手術室後，Kelvin 的手臂仍接駁了小喉管，等骨中的瘀血自然地排走，以防血凝結阻塞血管。

沒有體育堂的生活

年輕人的復元能力真夠強，Kelvin 當天晚上精神不錯，能吃下麵條，不過左手仍未能自由移動。兩日後，醫生拆走喉管，Kelvin 服過止痛藥後，在度身訂製的硬膠手托保護下，還可到醫院的咖啡室上網。

由當初以為跌打損傷，到確診患了腫瘤，再到除瘤植骨，這場「骨中風暴」刮了兩個多星期，住院六日的 Kelvin 剛好趕及在農曆新年前二月十六日出院，

腫瘤檢視



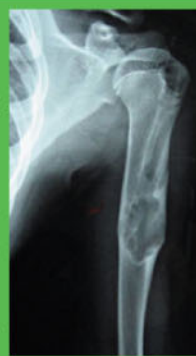

▲X光片顯示，左手臂上有一個像口果核大小的陰影。



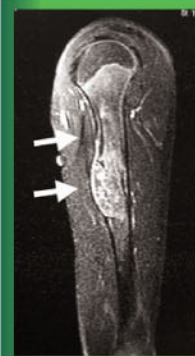

▲磁力共振檢查，更清楚看到腫瘤位於肱骨上。

手術透視



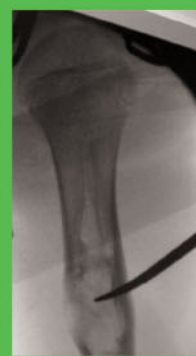

▲手術先用微創方法放入導管，抽走軟骨腫瘤。



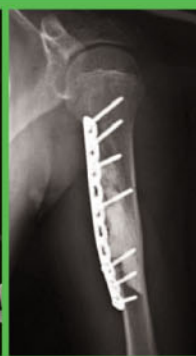

▲第二步驟是加入支撐力的鋼板及植入人造骨。



由好動改為好靜的 Kelvin，放學後的娛樂多是上網或是看書。

養和醫療信箱

讀者鄭小姐來信問：

本人今年四十三歲，曾在十年前做過一個切除肌瘤手術，屬良性，但幾年後又有幾粒生長，有粒已有 10cm，但月經準時，身體也無大恙，但我也擔心會愈來愈大，我也不想把整個子宮切除，因我從未有過性生活，我也希望將來找到一個理想的對象結婚，可以的話有自己的孩子，這是我的夢想，也是不枉此生，所以我唔希望切除整個子宮。我在雜誌上看到有一個最新方法是血管栓塞缺血腫瘤，不用割或切除整個子宮，我想查清楚我是否可以做這個手術？

養和醫院微創婦科主任阮邦武回覆：

子宮血管栓塞術主要用來控制子宮肌瘤引起的症狀，如經血過多、尿頻等。雖然栓塞術可抑制肌瘤生長，令肌瘤萎縮，但效果不太顯著，特別是過大的子宮肌瘤。

切除子宮對性生活沒有影響，年逾四十的女士一般生育能力會大大降低。雖然你的肌瘤已有 10cm，但大部分的子宮肌瘤都是良性的，如你沒有甚麼不舒服，未必需要做手術。

讀者如有任何醫療上的疑問或查詢，可電郵至 medicfile@singtaonewscorp.com。

下期預告

大病有先兆

重病病發前，大多有徵兆，只是你可能沒有留意，像以下兩位主人翁——

四十歲的張先生這天突然天旋地轉，又覺得好頭痛，之後發現半邊身麻痺……但兩三分鐘後又回復正常，他不以為意，上牀睡覺休息，怎料三日後，相同情況又發生……

三十六歲的周女士有天突然暈倒，醒後發覺右邊身無法動彈，想開口說話卻發現無法發出聲音，家人立刻送她入醫院……

究竟他們患上甚麼病症？下期養和醫療檔案將有解答……

人造骨醫骨折

已有十多年歷史並不斷改良的「人造骨」，成分與人體骨鈣十分相似，是由植物提煉出來的碳酸鈣、磷酸鈣或硫酸鈣等來製成。

二〇〇〇年開始，醫學界成功掌握「人造骨」的強度及被人體吸收的速度，所以開始廣泛使用在骨骼的修補上，除修補因骨腫瘤造成的骨骼缺損外，其實最多是使用在因骨質疏鬆而造成的骨折上。

胡永祥醫生說，女性及老人家的骨質較易流失，當遇上碰撞時，骨骼會因欠缺骨質承托，而嚴重被擠壓及變形，情況多發生於手腕、腳跟、盆骨或脊骨。即使用外力拉直，使外形回復正常，但內裏被壓扁的骨骼仍然呈中空。

此時，「人造骨」就能發揮功效，因為軟體體的「人造骨」，可以用針筒唧入、填補空隙，這就能支撐起被壓扁的骨骼。而且它的質地較「杰」，十分鐘後會變硬，穩定性高，不用怕滲漏而壓住神經線，或影響支撐效果。正因為屬軟體狀，所以要同時加入鈦金屬鋼板，加強支撐能力。加上因含鈣的本質，具有刺激自身骨骼成長的功效。

「人造骨」屬貴價物料，每毫升約一千元左右。家樂仔和 Kelvin 各用了約二十毫升「人造骨」物料，單是物料便要約二萬元。



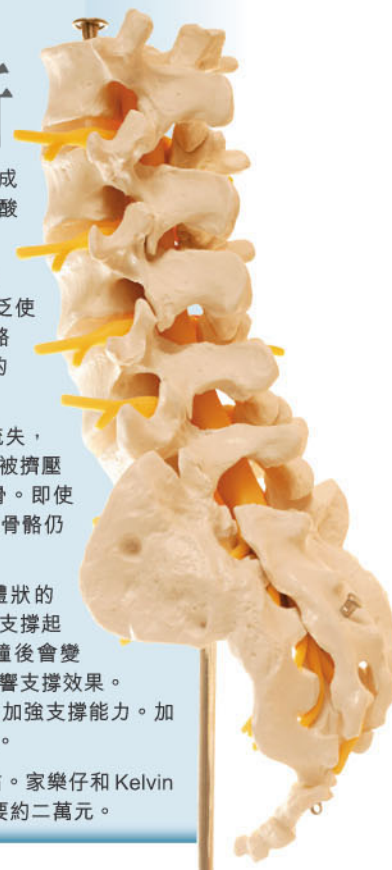

就要將整段肱骨切走，同樣亦需要支撐物。」

翌日，Kelvin 被送入手術室，

胡醫生先為他的手臂骨抽取腫瘤組織，並由化驗師立即檢查，然而在顯微鏡下未能確定是良性還是惡性，胡醫生不能貿然開刀進行切除手術，惟有即時縫好傷口，送樣本往實驗室再作化驗。

「Kelvin 一直都怕要切骨，甚至手臂會報廢。那天抽組織後仍未能確定是良性還是惡性時，

他就更加擔心，常問我為甚麼開刀又不能切除，好擔心有事……」繆太望着 Kelvin 說。

其實做媽媽的比兒子更擔心，那天她不斷求醫生，希望快點有檢驗結果，「無論是好是壞，我都希望盡快知，所以我向醫生說，不論幾夜也好，都要立即告訴我，他的手臂唔等得……」

晚上八時正，繆太終於接到胡醫生電話，指初步顯示 Kelvin 左手的是「良性軟骨腫瘤」，繆

繆太一家總算能安心地吃團年飯，過大年初一，雖然，這段日子他要單手吃飯、上網。

年初五覆診時，雖然左手仍然無力而未能抬高，但已可以除下手托，康復情況相當理想。

「胡醫生說，他兩年內都不能做任何運動，不能上體育堂，所以只好在家裏打機、上網或者看書，我都知他會好悶，加上中學生活動特別多，但為安全至上，怎樣都要忍。」繆太說。

為了確保兒子在康復期間不會出任何意外，繆媽媽向學校申明情況，故班主任特別調 Kelvin 到靠牆的座位，並告知各同學他的患病情況，請大家小心別碰撞。

Kelvin 自己亦暫時放棄了最愛的球類活動，中斷所有的課外活動，絕跡於體育堂及球場。