

左腳被夾 血肉模糊

「當時我感到自己滿臉玻璃碎，然後嗅到一陣強烈的血腥味，我感到面上流了好多血。混亂間我聽到外面有人大叫『撞

困車廂。
私家車前座乘客，即耀良被
邊車身被撞至變形……

近加油站往沙田方向高速行驶，突然另外兩輛像他們一樣狂飆的私家車從快線切入，耀良的車被壓因而抽頭出快線，怎料快線又有車正飆來，耀良的車被迫在高速中扭向左……結果失控撞欄，左邊車身被撞至變形……

當晚他乘坐
的私家車在公主道



不少交通意外都因飆車及醉駕而起。

車』，叫我們快些『熄匙』……

「之後我感到我的左腳被夾住，抽不到出來……

「然後有記者拍照，很多閃光燈……

「朋友拿了小電筒照我的腳，還說無事，叫大家冷靜。後來才隱約聽見他向表哥說找不到我的腳，只見有條白骨插了出來……期間，他們一直不敢告訴我發生何事……

「然後消防車到了，我感到身邊一陣強烈熱氣湧至，烘得我全身滾燙，原來他們用風炮鋸開車頭……之後救護員到場，給



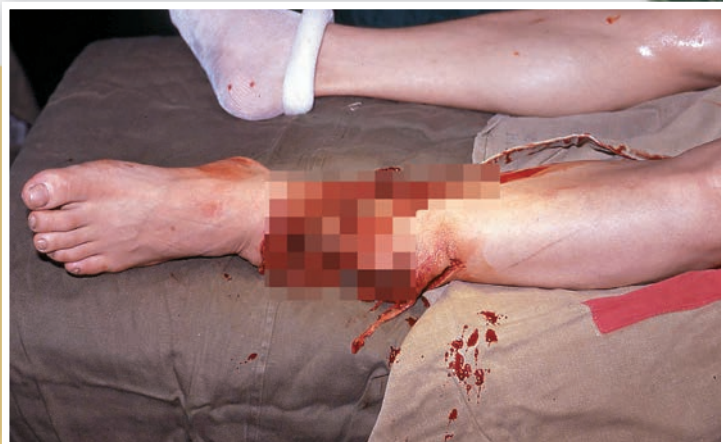

►當年私家車失控撞欄後，耀良的左腳被夾爛，救出來時血肉模糊。

奇迹

救殘腳

我戴上氣罩，我感到痛楚稍為減輕……然後上了白車……」

再下一個情景，耀良已在伊利沙伯醫院急症室內，躺在牀上的他感到有一台大光燈照着他，本能反應想坐起來，但馬上被男護士阻止，怕他看見自己被夾至血肉模糊、九成斷開的左腳會嚇暈……然後在迷糊中他聽到家人的聲音、醫護人員緊張的跑來跑來……之後便昏迷。到他醒轉過來時，人已在病房，左腳被包紮至襪一樣，並鑲上鋼架固定。

接肌駁骨 巧手救爛腳

原來在耀良昏迷期間，醫生費盡心力給他搶救幾成肉糜的殘

近幾個月連連不絕的醉酒駕車意外，或瘋狂飆車傷及無辜的慘劇，不知滋事者從中得到多少教訓，或是仍然執迷不悟，繼續在路上馳騁害己害人。

三十八歲的耀良，二十年前一次飆車意外就得到血的教訓，左腳幾乎完全斷開兩截，只剩一點點皮肉相連。他事後反省，知道這次意外，是可以避免的！

撰文：陳旭英 攝影：林嘯 設計：霍明志



飆車碎骨血的教訓

耀良經歷二十年前的斷腳教訓後，今天對在路上任意妄為飛馳的人，不禁興歎。



◀ 胡永祥醫生說，當年耀良被送入院時，腳掌幾乎甩掉，前後共進行九次手術才救回。

當

年的意外，才十七歲的耀良是私家車內的其中一名乘客，司機與後座另一名乘客均無恙。事後痛定思痛，他不敢怪誰，縱使是次意外幾乎賠上一條腿，嗣醫院酬足七個月，都是自找的！

「如果我當時喝住表哥（司機）收油，他又肯聽我說，或者可避免意外！但我不但沒這樣做，反而在旁煽風點火，叫他快些快些，你說我怎會沒責任

呢？」耀良說。

隨意說不用負責任的說話，任意妄為的舉動，足可鑄成大錯。這次大錯，發生於八九年一個晚上。

「當年我年少氣盛又貪玩，愛跟表哥去飛車，多數由沙田出公主道，或到石澳道或清水灣道。記得那天晚上我們又出動，已經到了尖沙咀華懋買了午夜場戲票，見還有時間便去入油，誰知就在途中出事……」耀良說。



醒覺與飛車絕交

或許是年少膽大不識死吧，

手，耀良進行了九次手術後進入復康階段，而那塊移植至腳部的肌肉，初時像個大肉球裹在腳上般十分難看，但漸漸地它像有智慧般愈生愈縮小，與其他皮膚肌肉組織融合。

七個月後，耀良終於出院。要繼續做物理治療嗎？耀良說：「物理治療師說該做的都完成，再做也沒有用，但駁骨後腳部的活動能力有限，怎算？他叫我去游水。」

游泳的確是一個有利下肢受創的復康運動，但耀良很介意別人看見腳上的傷痕，於是他採用另一種方法訓練腳掌活動能力——「當時剛領了交通意外傷亡賠償金，我用來買電單車，因為駕電單車是用腳轉波，我click呀click的，左腳真的給我click到好靈活！後來覆診，胡醫生檢查後都說我康復得好，但知道我是靠電單車練回來就大皺眉頭！」

那次重創後雖然在腳上留下疤痕，卻沒有在為耀良心頭上留下太大陰影，敢學電單車，熟練後更開始飛車，飛了數年後才突然醒覺——

「那晚我和其他二十幾個電單車朋友在吐露港公路上飛馳，我超越了一輛拖頭後突然發現：『我爬了頭，有獎嗎？自己沒有得益，幹嗎要爬頭呢？我已經因為飛車而幾乎賠上一條腿，莫非我要賠上另一條腿甚至賠命才肯收手嗎？人生不是這樣的：』」他說。當刻他鬆開油門，讓自己慢慢墮後，身後一個又一個電單車同伴越過自己在黑暗中消失。

那夜，他駕着電單車到灣仔海傍停下，對海沉思良久。翌日早上，他馬上駕電單車到相熟車行寄售，從此與它說再見。

雖然耀良其後仍有駕電單車，但只是綿羊仔，「因工作關係我要到處取貨辦、送貨辦，綿羊仔只是代步，完全沒有再開



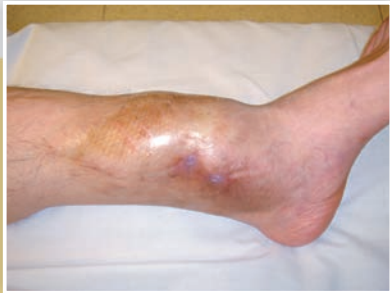

► 〇五年耀良因腳腫痛再度求醫，經胡醫生檢視後認為內裏發炎。

▼ 胡醫生用了十多口螺絲鋼釘及鋼片，將斷骨重新接駁及固定。



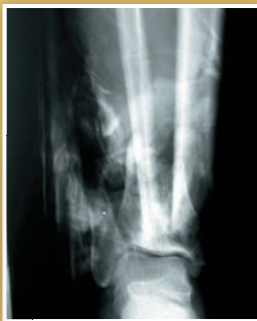

▲ 二十年前的X光片中，可見當年骨折嚴重。



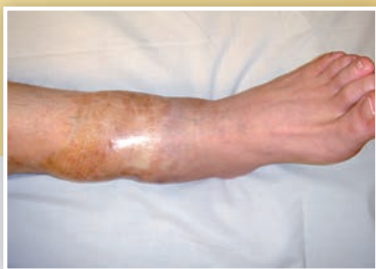

► 經手術清膿後已完全康復。



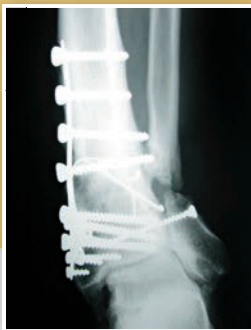

的螺絲鋼釘亦一併取走。

身為因飛車意外的受害人，這些年來他從新聞中看見大量嚴重交通事故，他不斷警惕自己，不可再犯同樣錯誤。

「雖然有時命運是注定，生死亦有命，但我相信有些意外是絕對可以避免的！今天我有太太有女兒，更加要小心，珍惜生命。」耀良說。

快車。現在，連綿羊仔都賣了……」

而那條刻上教訓的左腿，五年前因腫脹及流出血水要再度修治，他找到胡醫生檢驗後，得知要再動手術，而這次或有機會傷及神經線，有癱瘓風險。「當時我想，不是吧，上天好心腸給我這條腿十五年，莫非今天要還？」

幸好，手術順利完成，胡醫生只是幫他清走發炎組織及膿水，由於腳骨已完全生長好，故多餘

► 駁骨及接駁組織、移植肌肉等都是極細微手術，手術後亦有機會出現併發症，故醫生任務極艱巨。

腳，奇迹地成功將它駁回。當年在伊利沙伯醫院為耀良救腳的胡永祥醫生說：「當時他左腳與腳掌幾乎是斷開兩截，斷骨撐出，只有少量組織相連，可幸神經線未斷……」

接駁任務艱巨，因為手術後有機會出現很多併發症，包括傷口發炎、骨髓炎、腳失去知覺致潰爛……等。

當晚，胡醫生為他清洗傷口及碎骨，以鋼架、鋼片及螺絲等將斷骨固定，又以顯微外科技術將血管縫補及接通，使左腳掌存

現時肌肉經多年生長融合，表面傷痕愈來愈不明顯。

活。之後又將肌肉和神經等接駁好。

然而由於皮肉嚴重受傷，很多軟組織已壞死，不再生長，傷口若受細菌感染，到時波及其他組織或引致敗血症便藥石無靈，怎算好？胡醫生想到在耀良腋下至背部取出一塊肌肉，移植至受傷的左腳，希望爛腳能重生。

移植手術絕不簡單，要逐條

血管接駁，屬非常細微的手術，分毫不可差。慶幸，這塊背肌接駁後令斷腳重生，「這塊活生生的肌肉有超強的復元能力，提供一個好的血液供應，讓抗生素、白血球等可以到達受傷處進行修復，抵抗感染。」胡醫生說。

九次手術住院七月

如是者，耀良在多次手術後左腳能回復有限度的活動能力。然而這有限度的活動能力，卻是用無盡的痛苦換回來。

最終在他驚人的意志加醫護人員的悉心照顧，以及醫生的巧

耀良左腳接駁後，活動能力已九成回復，步履自如。



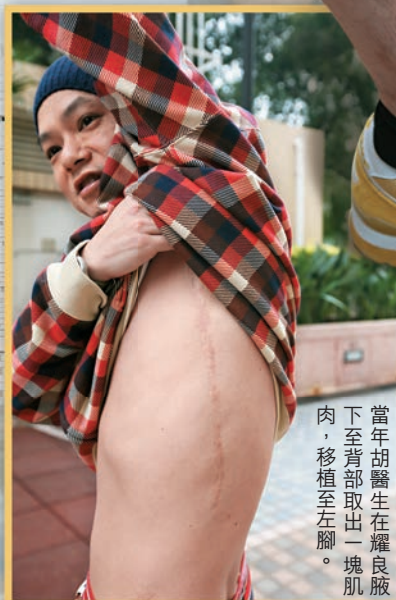

當年胡醫生在耀良腋下至背部取出一塊肌肉，移植至左腳。

